

# 假自焚 真骗局

2001年除夕，天安门广场上五人自焚，中共栽赃陷害说是法轮功所为，在全世界煽动对法轮功的仇恨。央视刻意播放的录像却暴露大量破绽，所谓的自焚事件原来是栽赃与抹黑的阴谋。

自焚案录像与更多疑点详细分析：

[www.minghui.org/mh/articles/2001/3/9/8851p.html](http://www.minghui.org/mh/articles/2001/3/9/8851p.html)

## 当场被灭口的刘春玲

新华社说刘春玲自焚死亡，她是死于燃烧的火焰还是其它原因？如果把镜头放慢，录像中清楚的看到刘春玲在自焚时就被用人用条状物猛烈重击的过程，一位身穿军大衣的警察站在出手打击的方位，为

何要当场打死她呢？是被灭口吗？事后华盛顿邮报记者菲力蒲·潘实地到刘春玲家乡调查，邻居证实从来没有见过她炼过法轮功，仔细分析中央电视台录像后也可得知，自焚者绝不是法轮功学员。



自焚录像中清楚看到火势猛烈，随后接踵而来的却是一连串违反常规以及医学常识令人质疑的画面...，整个“自焚”伪案漏洞百出。



凶手猛击刘的头部

击打飞出的重物

飞出的物体越过人头

出现一人保持用力后的姿势

## 喝大量汽油却没事？

医学研究指出，口服汽油每公斤体重7.5克就能导致死亡，按图片中这位的体重计算，大半瓶汽油早就足以致她于死地，就算不死，也会有严重的中毒后遗症，事件一星期后，这位称是自焚者之一的刘葆荣，精神奕奕的上电视说喝了半瓶汽油，您相信吗？



我真的也就喝了有半瓶吧

翻遍法轮功的所有书籍可以得知，法轮大法的法理不容许杀生或自杀，因为会造下严重罪业，圆满是要具备高尚无私的道德境界，而不是死亡，更不是所谓的升天。那么，自焚者会是法轮功学员吗？

法轮功从开传以来，千千万万人炼功，为什么在打压之前的七年都没有自焚之说，反而长期受中国各界褒奖？为何打压法轮功后就突然之间出现大量负面消息？

迫害前约有上亿人学炼法轮功，到目前为止，大法在一百多个国家都能自由学炼，为何只有在中国是被污蔑为X教，只有在中共掌控的媒体上会不断出现自焚、杀人、精神病患者？到底是谁在欺骗群众？

我们该相信谁呢？共产主义者吗？他们对我们撒过无数次的谎，再撒一次对他们来说根本无所谓。

## 谁是幕後的摄影师？

央视录像中不仅有远距离镜头，还有近距离及特写镜头，即使安装在四周的监视录影机能录下来，可是近距离特写镜头怎么能录下来？面对外界质疑，央视称近距离镜头是CNN拍摄的，但CNN发言人公开声明，他们的摄影师在自焚前早已被警察控制，摄影机被没收，央视为何要撒谎？



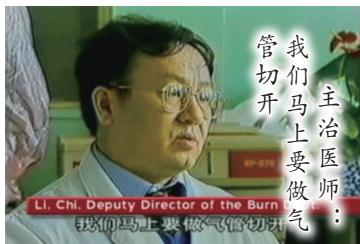

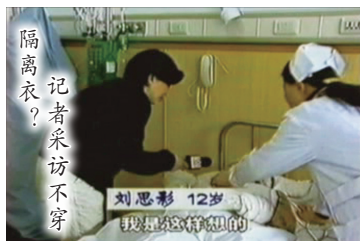

## 气管切开4天能唱歌？

人身上汽油着火，身体周围的气体温度非常高，这时呼吸会吸入灼热气体，严重烧伤呼吸器官。央视称，刘思影做了气管切开手术。手术后4天接受采访，不仅说话底气十足，还对着麦克风唱歌。但医学研究报告显示，气管切开后人从脖子根呼吸，根本无法说话。

## 大量大型灭火器从何而来？

据2001年2月16日《北京晚报》报导：“每个自焚者身旁，都有三四名民警围着火”。如此推算共近20个灭火器从哪来的？在天安门自焚史无前例，警察也不会背着灭火器巡逻，从突然点火到大量警察拿灭火器及灭火毯灭火，如果不是事先知情、精心策划，怎么可能在几分钟内迅速完成？整出戏造假过于明显。

## IED研究报告指出:天安门自焚案是中共一手所导演

国际教育发展组织（IED）2001年8月14日在联合国会议上，就天安门自焚事件，强烈谴责中共的“国家恐怖主义行为”，并表示：从录像分析表明，整个事件是“政府一手导演的”。中国代表团面对确凿的证据，全然无法辩驳。

### 自焚者不懂基本炼功动作



王近东的大拇指不是法轮功的正确炼功动作，指尖轻轻接触，而是错误的上下重叠。

### 灭火毯成为照相道具

自焚录像中的王进东毫无烧伤之剧痛反应，声音却非常响亮，身体着装也异常臃肿，像穿了防火衣。最明显的莫过于他身後警察手上红白相间的灭火毯（见图），不是赶紧盖上自焚者，却在镜头前等待，一直等王进东喊完台词的镜头拍好之后，他才将灭火毯缓缓盖上，为中共制作的此则假新闻留下笑柄。

### 头发和塑料瓶子烧不坏？

人的头发很容易烧着，而且烧的很快，这是一个基本常识，央视录像中清楚显示王进东的衣服虽被严重烧坏，但他头发却仍显得相当完好而整齐，两腿间装汽油的塑料雪碧瓶在高温下也没有变形烧黑。



塑料雪碧瓶翠绿如新



### 三个长相完全不同的王进东

自焚事件后，新华网上先后公布三个不同的“王进东”，长相完全不同。央视“焦点访谈”中不同时期播出的王进东录像，他们的声音经过台湾国立大学语言实验室进行的语音鉴定，证实并非同一个人。

对三人的面貌骨骼特征分析对比

	1.	2.	3.
眉骨	高耸	下塌收进	下塌收进
耳	大而长方	小而圆	呈锥形
嘴	轮廓清晰方正	厚而大	阔大无形
下颚	端正	明显粗壮	短而内收
鼻	长高而挺	短粗	鼻头大鼻梁塌
体态	中等	明显粗壮	稍瘦小
脑颅	长方前额有黑痣	圆顶而正方	平顶而锥形



请注意盘腿动作完全不同